

7. contrôle du canal endocervical ou défilé cervical



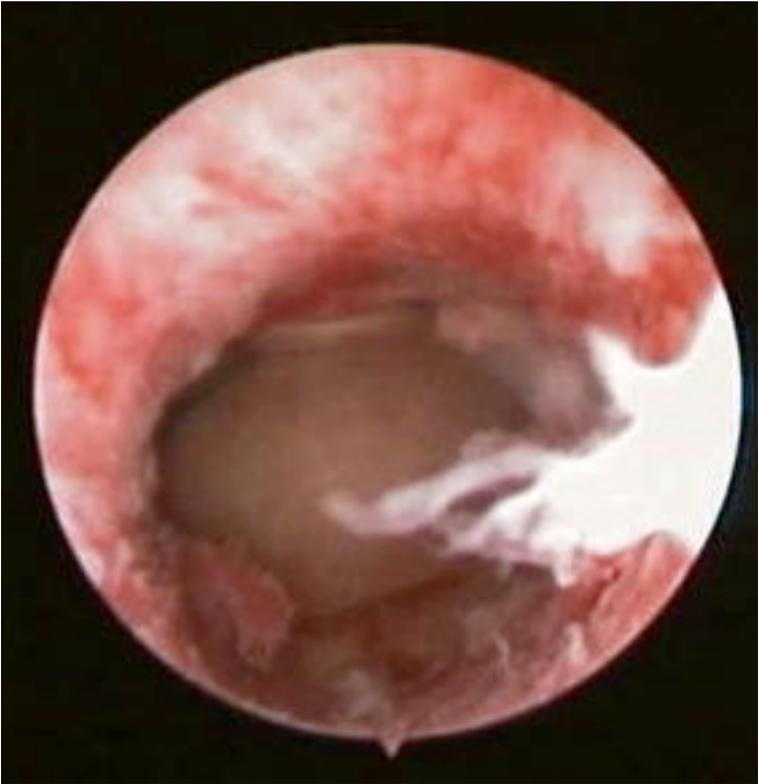

8. contrôle de la taille, de la forme et du contenu de la cavité utérine. Mise en évidence des ostias tubaires (en rouge)



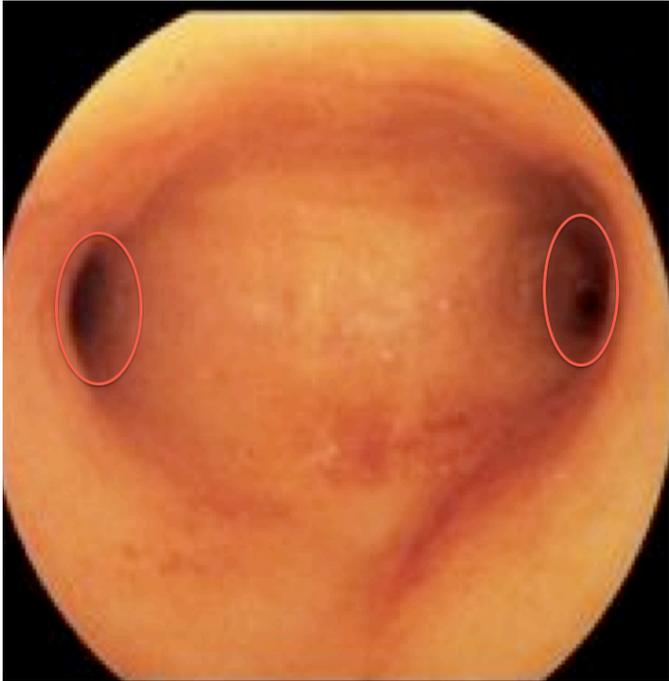

9. Convertir en Hystérocopie opératoire si présence de polype ou fibrome pour exérèse et envoi en analyse histologique



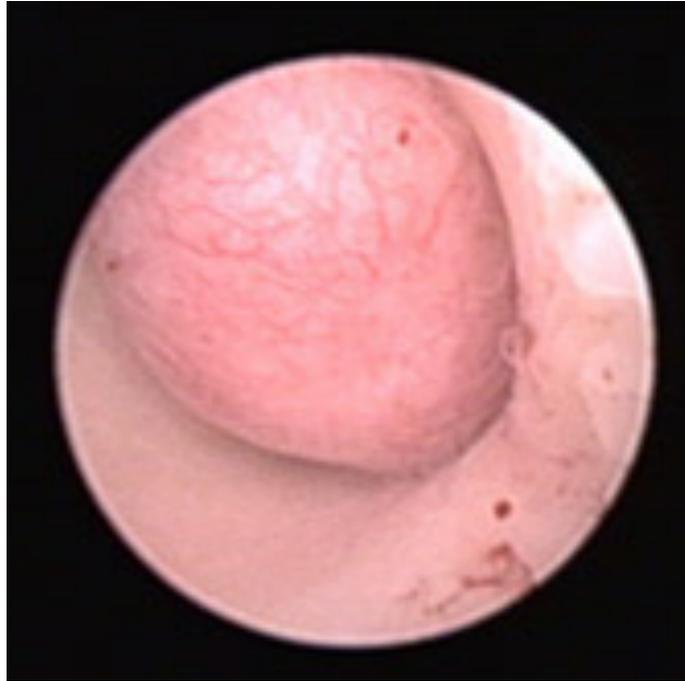

Trucs et astuces :

- Geste à réaliser entre J8 et J13 et en-dehors des règles chez une femme non ménopausée (endomètre fin durant la phase folliculaire), et à tout moment chez une femme ménopausée en dehors des saignements.
- Utiliser deux pinces de pozzi posées de part et d'autre du col utérin en cas d'orifice cervical difficile à franchir
- Réaliser le geste sous contrôle échographique en cas de sténose cervicale pour éviter un faux trajet
- Prévoir une dilatation cervicale à la bougie de Hegar et le matériel d'hystérocopie opératoire si suspicion de polype ou fibrome pour leur exérèse dans le même temps opératoire afin d'éviter une seconde anesthésie